Punti di maggior frequenza delle trafitture e relativi organi colpiti



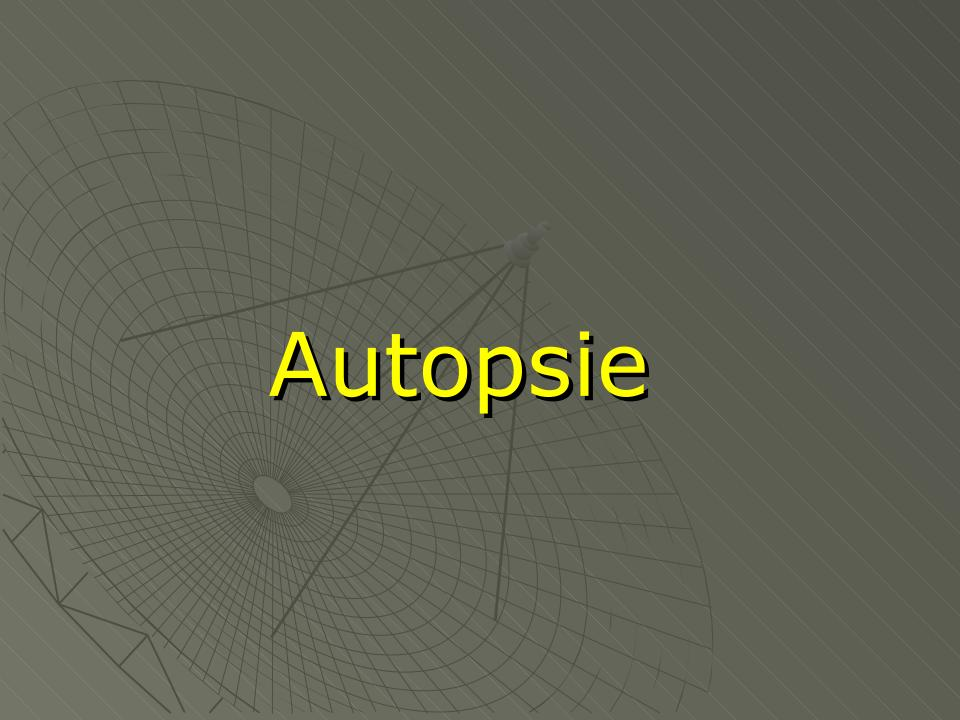

Tre fori a livello dell'ingluvie la cui distanza e simmetria ricalcano quelle degli aghi metallici



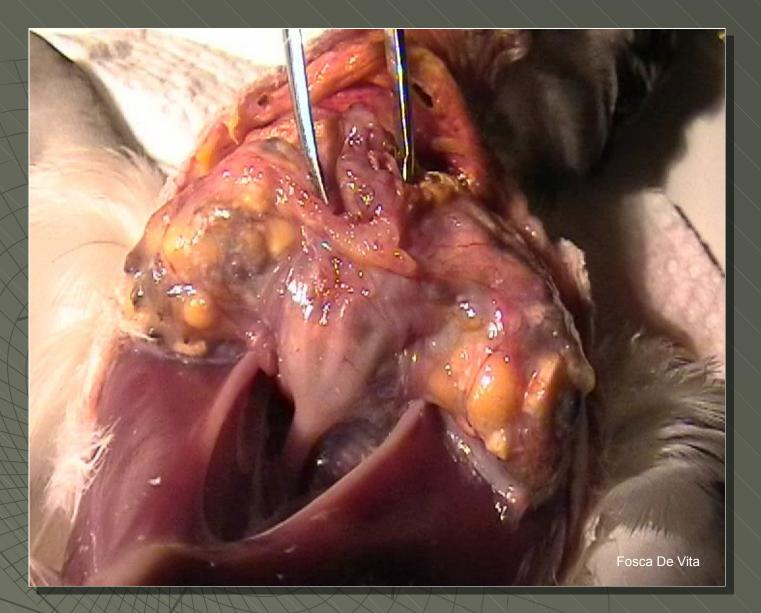

Trafittura dell'ingluvie



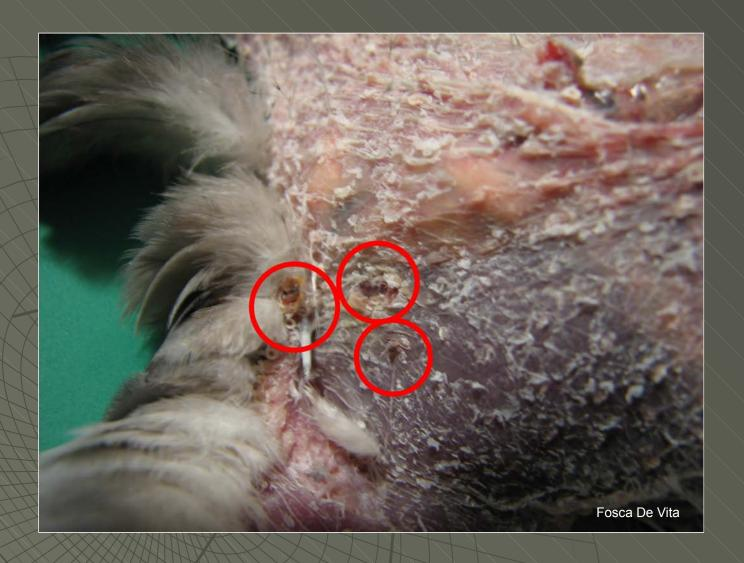

Fori all'attaccatura dell'ala.



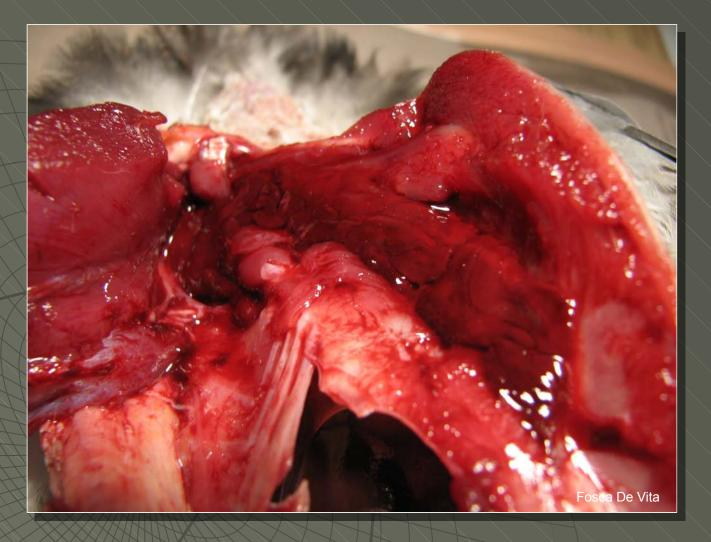

Emorragia tra muscolo pettorale e carena prodotta dalla perforazione dei vasi dell'ascella



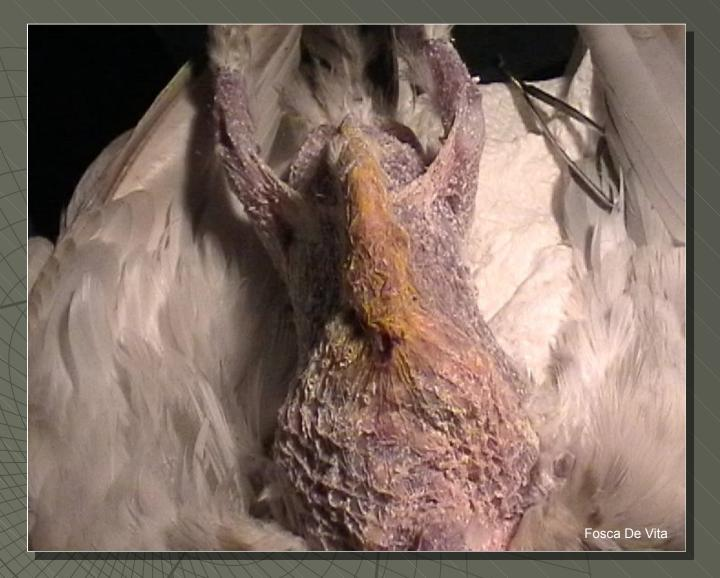

Trafittura alla sommità della carena



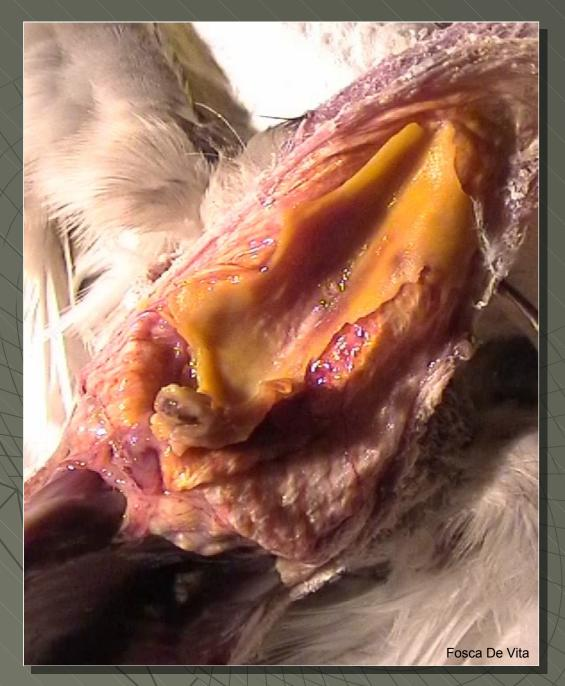

Lamina di fibrina nella parte interna della carena prodotta dalla trafittura di cui all'immagine precedente



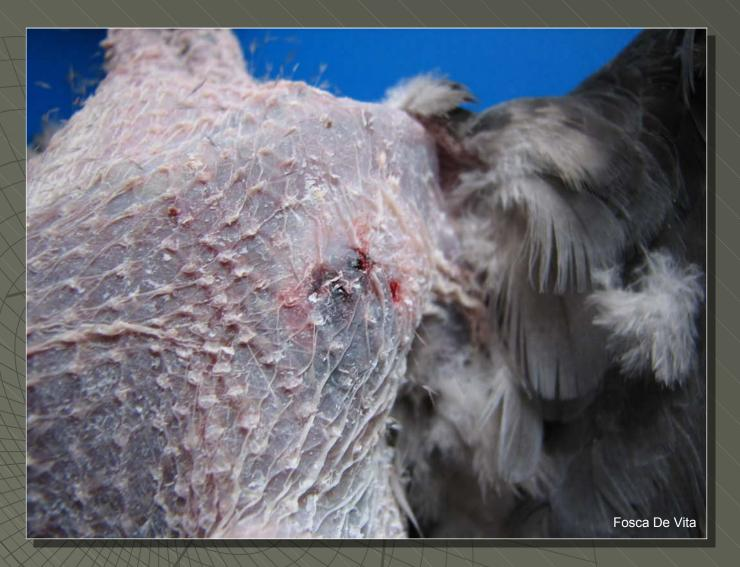

Fori nella cute del muscolo pettorale



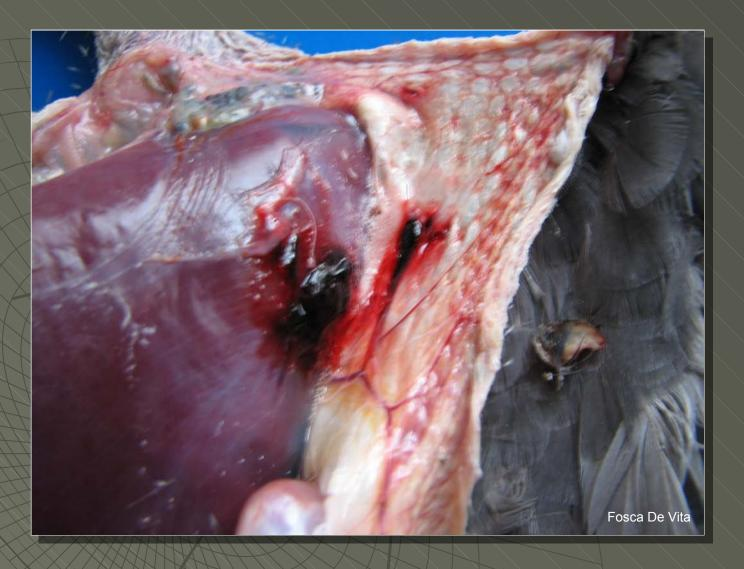

Scollata la cute, si evidenzia la perforazione del muscolo sottostante



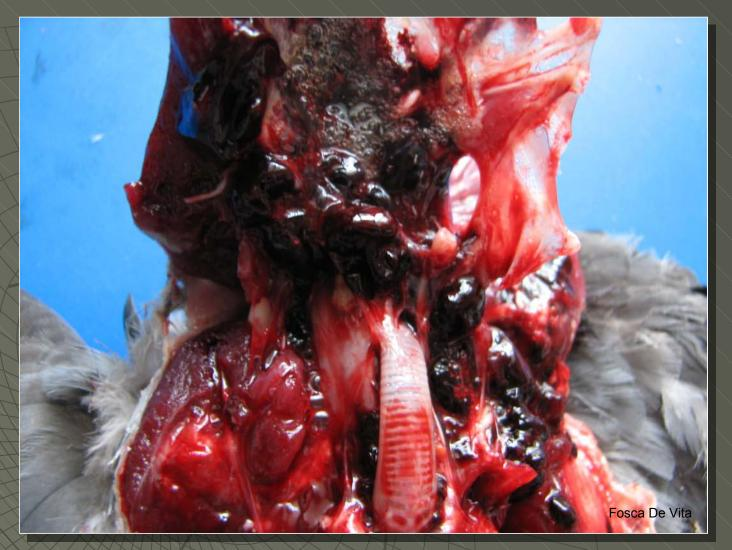

Sollevato il muscolo, appare un imponente coagulo dovuto alla perforazione dell'aorta



Foro all'attaccatura dell' arto inferiore (nel cerchio rosso) e i conseguenti versamenti ematici (nelle ellissi bianche)



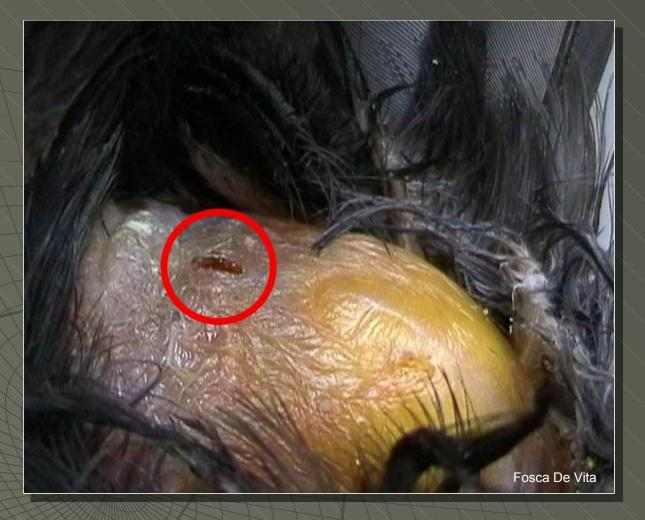

Lesione prodotta anteriormente alla cloaca da una punta che ha perforato l'ovidutto causando il visibile versamento di plasma e fibrina

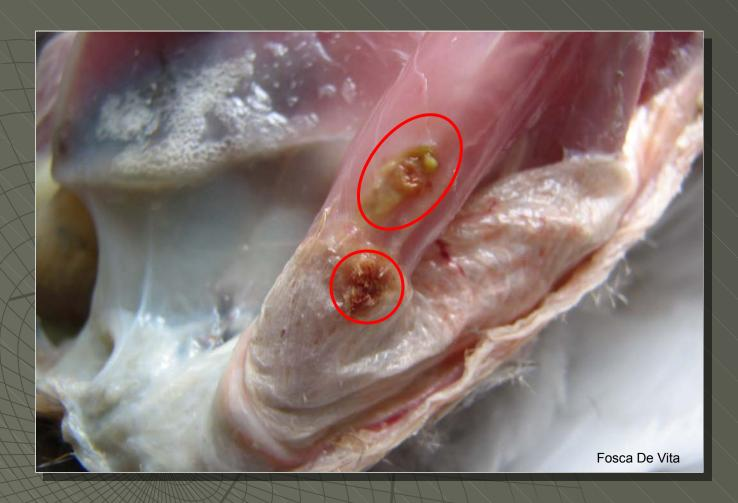

Trafittura dell'arto inferiore.

Cute scollata e rovesciata: Perforazione della cute (cerchio in basso) con lesione ed infezione del muscolo (ellissi in alto)



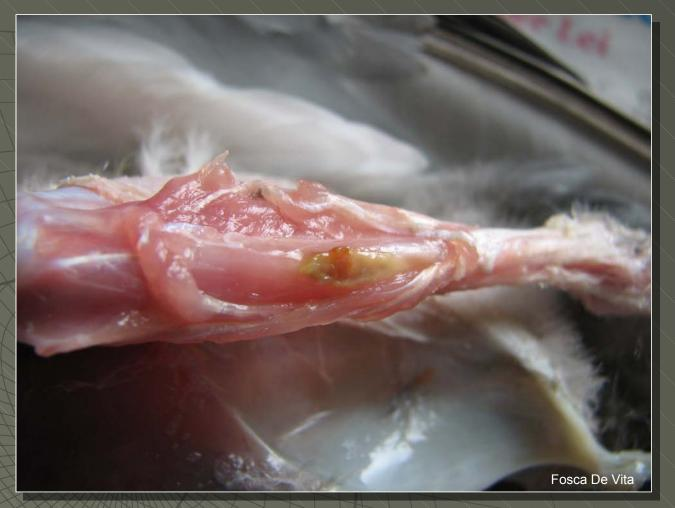

Trafittura dell'arto inferiore.
La sezione dei muscoli superficiali
evidenzia la lesione dei muscoli
profondi.



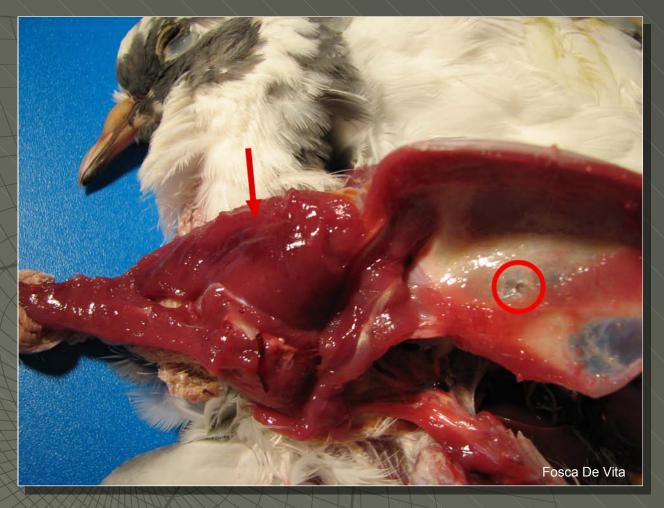

Muscolo pettorale sollevato dalla carena: la freccia evidenzia un ematoma nel muscolo,il cerchio un foro nella carena



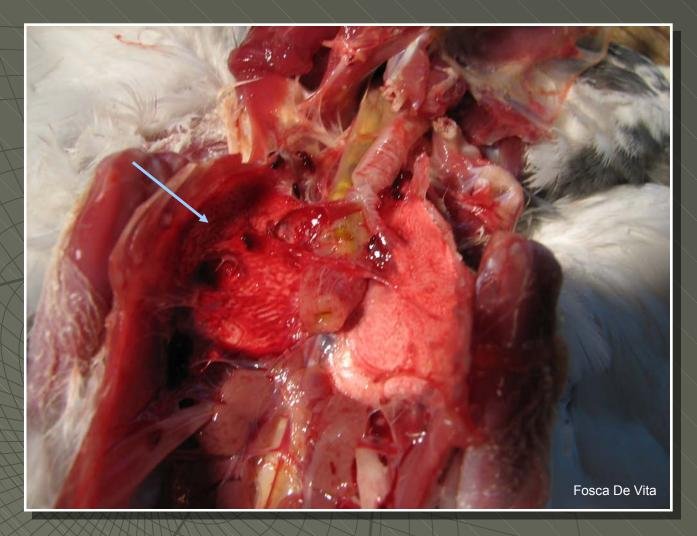

Polmoni, di cui uno in perfetto stato e l'altro emorragico con lacerazioni indicate dalla freccia.



Trafittura dei muscoli addominali con produzione di fibrina e interessamento degli organi sottostanti



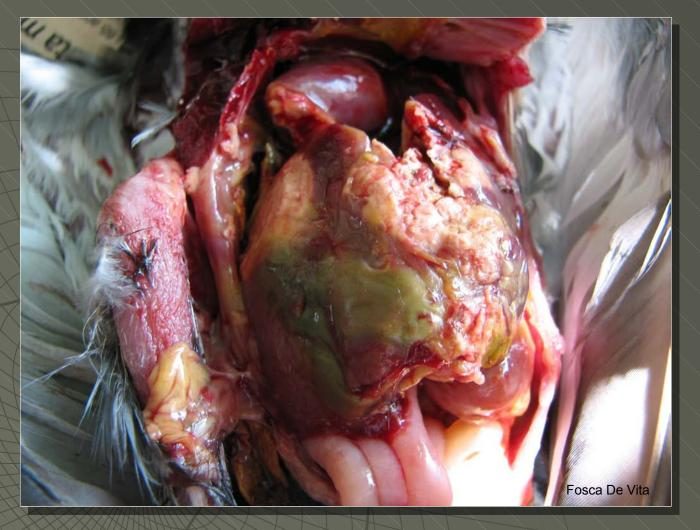

Trafittura dei muscoli addominali
Ascesso che interessa fegato, stomaco e pareti
addominali



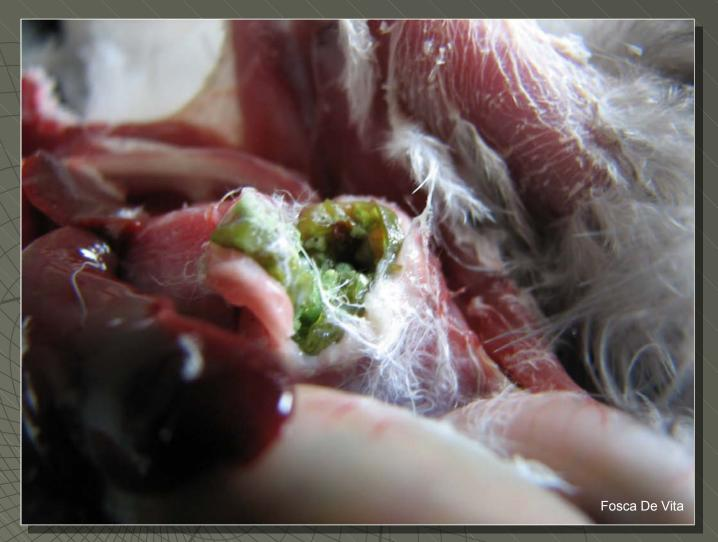

Trafittura dello stomaco



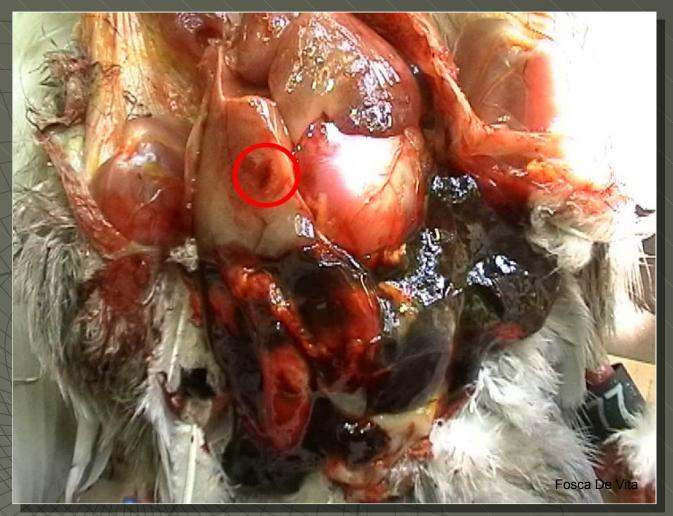

Trafittura del fegato.

Si noti il fegato esangue, il segno di un foro nel cerchio e l'imponente coagulo ematico.



Trafittura con frattura della zampa dx e trafittura alla base dell'arto



Trafittura con frattura della zampa destra Trafittura all'attaccatura della zampa sinistra



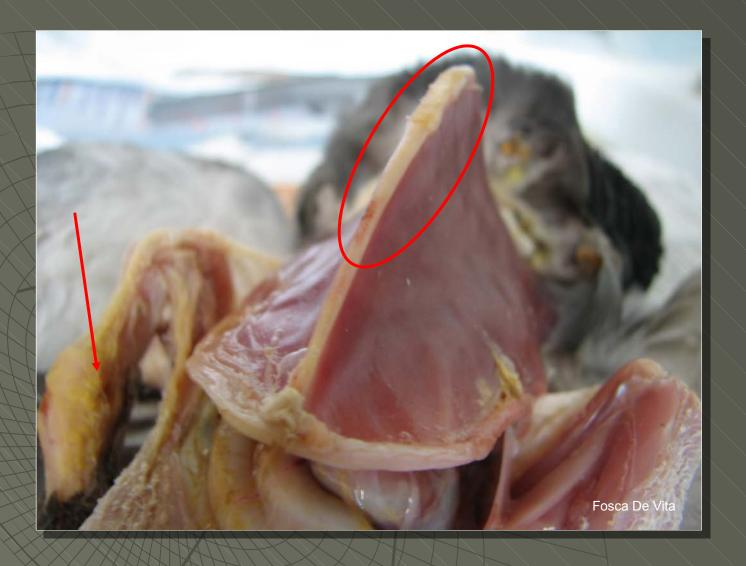

Trafittura con frattura della zampa destra
Muscoli pettorali consunti per fame.
Nel cerchio, abrasioni della carena per lo sfregamento al suolo



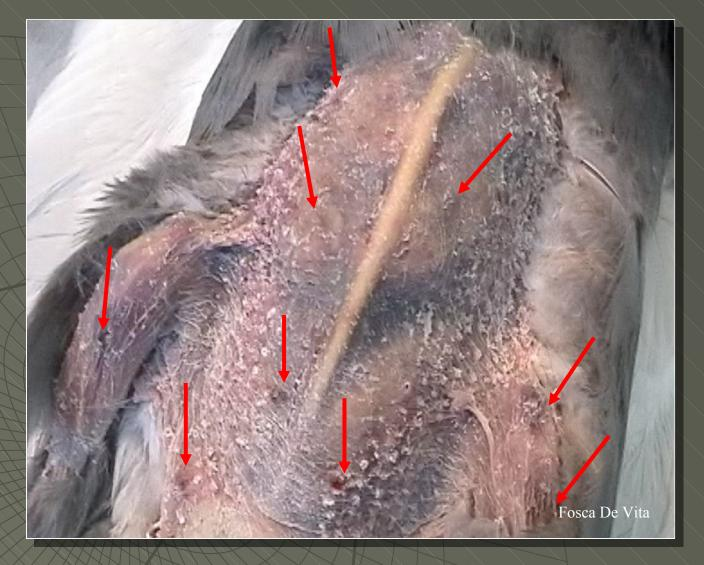

Trafitture multiple ai muscoli pettorali e alle zampe Si notino i grossi ispessimenti nodulari sotto la cute



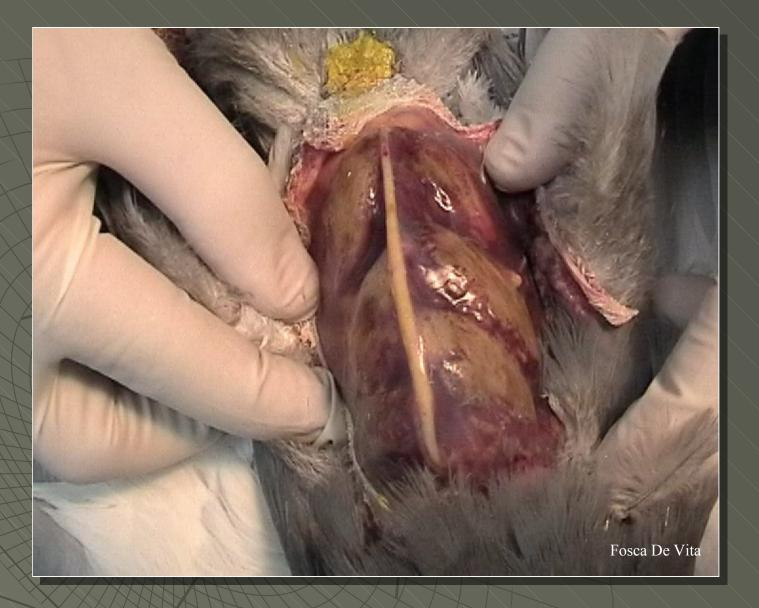

Trafitture multiple ai pettorali e alle zampe Gli ispessimenti nodulari risultano essere altrettanti ascessi nei muscoli



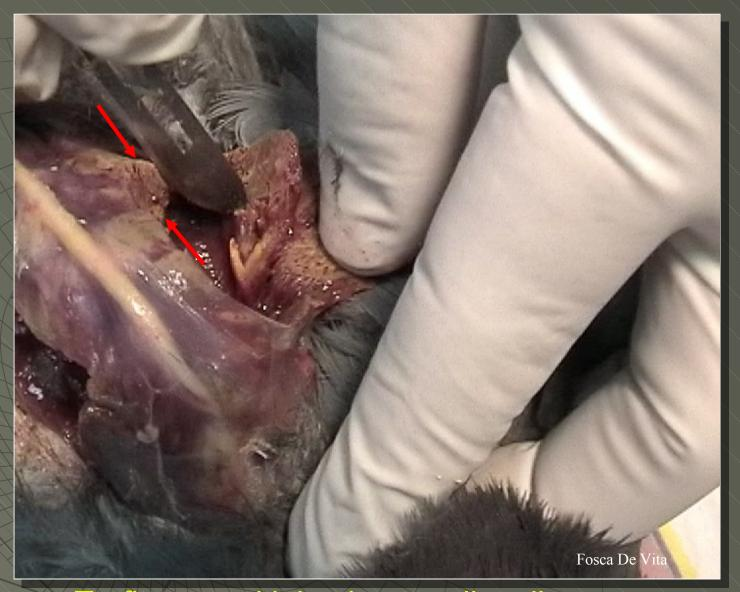

Trafitture multiple ai pettorali e alle zampe Incisione per verificare la profondità degli ascessi